Правое предсердие и Евстахийев клапан (трехмерное чреспищеводное эхо)



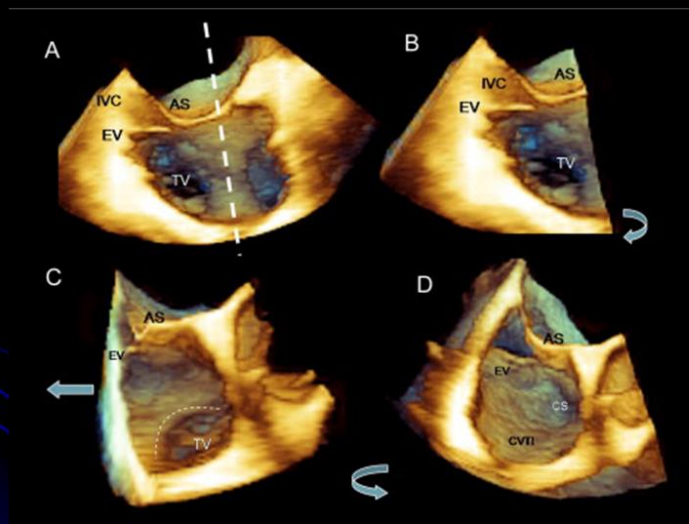

From: Francesco F. Faletra
J Am Coll Cardiol Img. 2010;

IVC- нижняя полая вена EV- евстахийев клапан, AS- межпредсердная перегородка,
CS- коронарный синус, TV- трикуспидальный клапан

