Правое «псевдотрехпредсердное» сердце



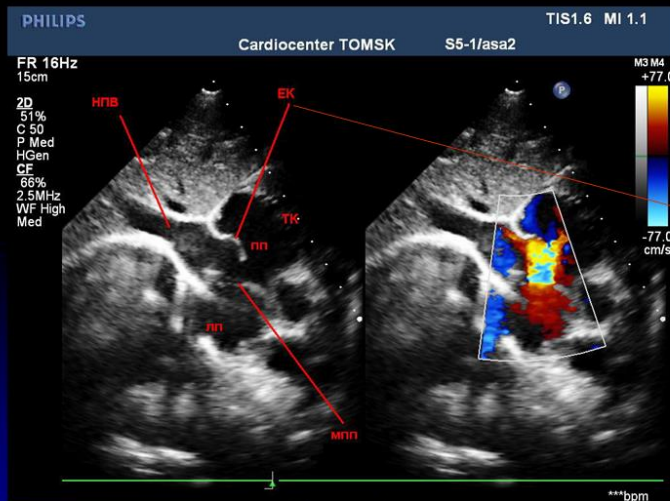

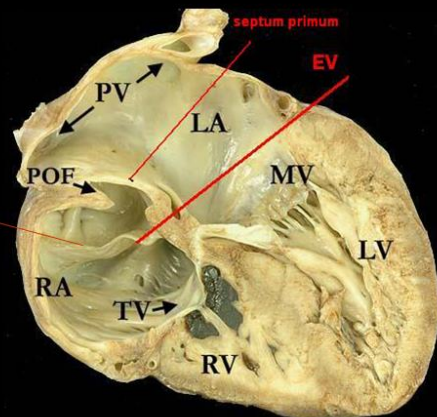

From: <http://www.accd-awg.umn.edu>

EV(EK) – евстахиев клапан